

## ¿Sabías que el dolor en la cara anterior del tobillo relacionado con el fenómeno de **IMPINGEMENT ANTERIOR DE TOBILLO** se relaciona con la presencia de osteofitos tibio-laterales?



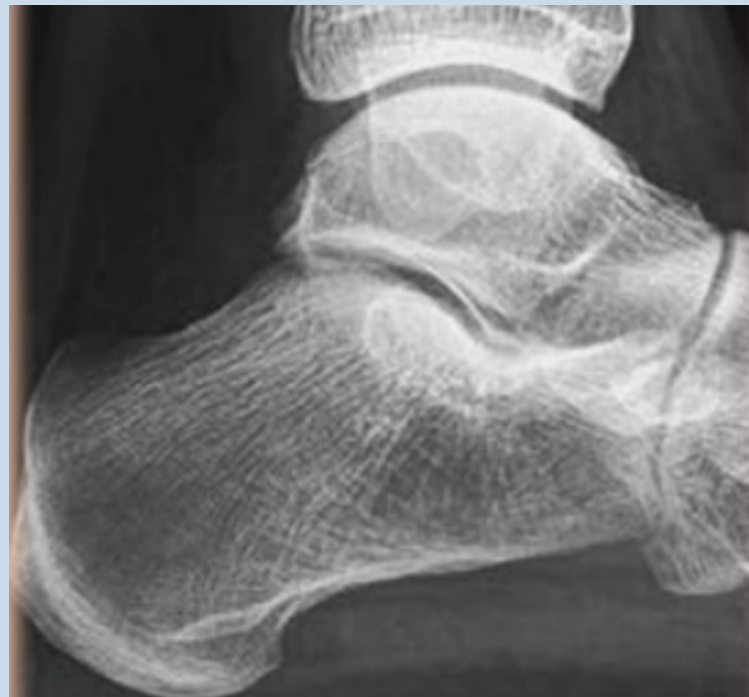

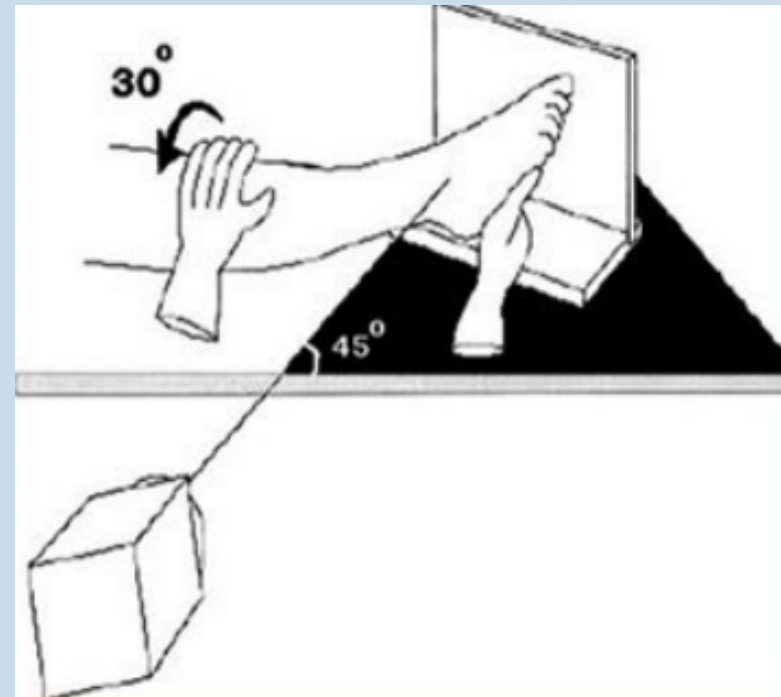

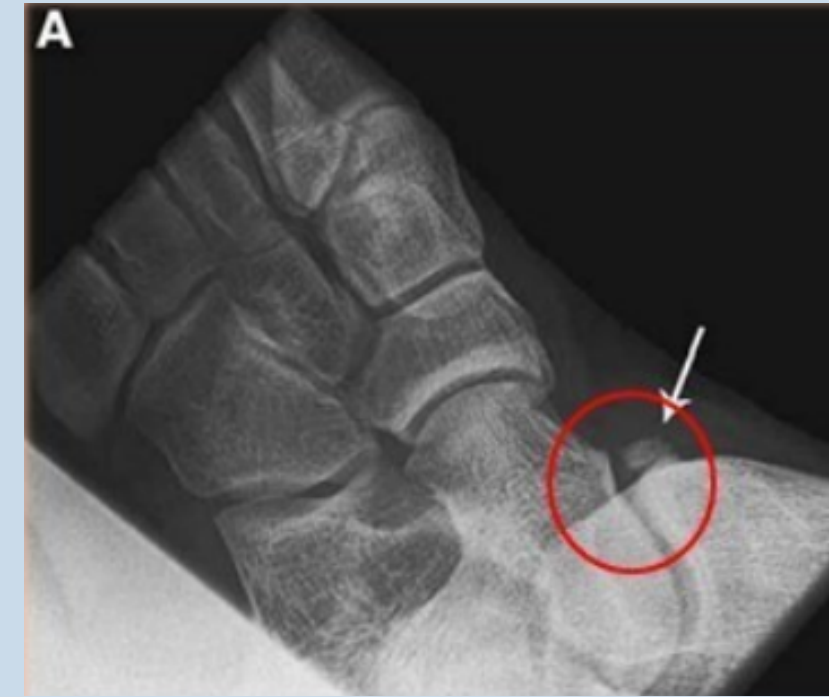

Respecto al uso de la radiografía, las proyecciones oblicuas "anteromedial impingement" (IAM), a 45 grados craneocaudales y con la pierna flexionada a 30 grados y rotación externa con el pie en plantaflexión, descubren la presencia muchas veces de osteofitos situados en zona anteromedial. En ocasiones pasan desapercibidos al observar una proyección lateral debido a superposiciones óseas.